

● MEDICINA INTERNA
● GASTROENTEROLOGÍA
● ENDOSCOPIA DIGESTIVA

Dr. Guillermo
Pérez González

Universidad Javeriana ●
Universidad del Rosario ●
Universidad de Cartagena ●
Universitat Oberta de Catalunya ●

Fecha: 13 de marzo del 2020

Nombre del Paciente: Megan Kate Battaglin.

Identificación: CE 518672

Edad: 27 años

Started 20/march.

1) IFAXIM[®] Rifaximina # 14.

Cápsula x 550 mg

Tomarse 1 Cápsula cada
12 horas x 7 días

8am-8pm.

2) STAMYL grasear # 30

Tomarse 1 grasear

después de cada Comida
principal.

3) Multiplora: (Lactobacillus
baculos) Sobre # 30

Tomarse 1 Sobre en 1/2 Vaso
de Agua después de c/

Dr. Guillermo Pérez González
Registros Médicos Nos. 9196/1992 • 92550185

Sede Bogotá

Carrera 23 No. 124 - 87 Consultorio 206 Torre II
Tels.: 520 3636 - 6000 929 - 520 3806 • Cel.: 314 392 2455
guillermosegpperez@gmail.com
guillermoperez@serviendoscopias.com

Sede Cúcuta:
Avenida Paseo de los Zipas Sector Bomberos,
Predio El Rubí Edificio CONEX, consultorio 206
Tels.: 520 3636 - 6000 929 - 520 3806
Cel.: 310 556 8091

www.serviendoscopias.com

• MEDICINA INTERNA
• GASTROENTEROLOGÍA
• ENDOSCOPIA DIGESTIVA

Dr. Guillermo
Pérez González

Universidad Javeriana •
Universidad del Rosario •
Universidad de Cartagena •
Universitat Oberta de Catalunya •

Fecha: 11/03/2020

Nombre del Paciente: Hecan Cate. Battaglin

Identificación: CE 518572

Edad: 27 años

Recomendación.

A. Estilo Alimenticio

De todo un poco no
mucha de poco.

Respete los horarios.

Desayuno 25gr fibra.

Coco. Papaya

C/6 horas. - 2 Días / Semanas

Ayuna Intermitente.

Masticar Bien

B. Mantener Movilidad.

Deporte. 200 min / semana

5 Lin / semana



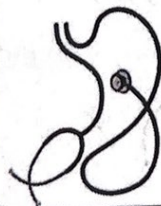

Dr. Guillermo Pérez González
Registros Médicos Nos. 9196/1992 • 92550185

Sede Bogotá
Carrera 23 No. 124 - 87 Consultorio 206 Torre II
Tels.: 520 3636 - 6000 929 - 520 3806 • Cel.: 314 392 2455
guillermoseguez@gmail.com
guillermoperez@serviendoscopias.com

Sede Chía:
Avenida Paseo de los Zipas Sector Bomberos,
Predio El Rubí Edificio CONEX, consultorio 206
Tels.: 520 3636 - 6000 929 - 520 3806
Cel.: 310 556 8091

www.serviendoscopias.com

Scanned with CamScanner

Scanned with CamScanner

20 años
de experiencia

INFORME DE ENDOSCOPIA DIGESTIVA

ENDOSCOPY REPORT



FECHA: 13/03/2020
NOMBRE: MEGAN KATE BATTAGLIA
PROFESIÓN: SOCIOLOGA
FECHA DE NACIMIENTO: 24/04/1992
REMITE: PV W
DIAGNÓSTICO: SIBO, I.P.E, DISBIOSIS
SEDACIÓN: SÍ (X) NO () DR. MARIO GARCIA

HORA: 07:32AM NO.111
EDAD: 27 AÑOS
CC O TI: 518672
TEL: 3107625583
CORREO: meg.battaglia@gmail.com

PROCEDIMIENTO DE ESOFAGOGASTRODUODENOSCOPIA FLEXIBLE



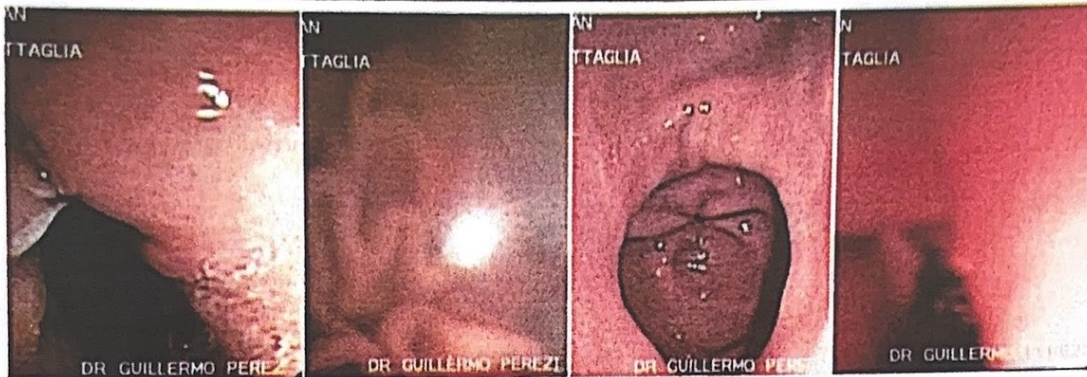

ESOFAGO: Paso del cricofaríngeo bajo visión directa con facilidad. Observo mucosa, luz y calibres de aspecto sano. Competencia hiatal.

ESTOMAGO: Distensibilidad adecuada. Lago gástrico escaso y claro. Mucosa fúndica y corporal de aspecto sano. Mucosa antral con eritema en parche difuso. Tomo biopsias Antro

PÍLORO: De aspecto sano

DUODENO: Explorado hasta D2 de aspecto normal.

DIAGNOSTICO ENDOSCOPICO:

1. GASTRITIS ANTRAL ERITEMATOSA

erythematosus

Biopsias: SI (X) No () UREASA () Plan. Sugiero solicitar cita por externa de Gastroenterología. En caso de sangrado digestivo o intenso dolor abdominal consultar por Urgencias. Puede notificar el suceso a los Tel. 6000929-5203636. Ninguna complicación. Valoración por consulta externa de gastroenterología. SUGIERO ECOGRAFIJA HEPATOBILIAR.

Dr. Guillermo Pérez González

- MEDICINA INTERNA
- GASTROENTEROLOGÍA
- ENDOSCOPIA DIGESTIVA

Universidad Javeriana
Universidad del Rosario
Universidad de Cartagena
Universitat Oberta de Catalunya

DR. GUILLERMO PÉREZ GONZÁLEZ
INTERISTA GASTROENTERÓLOGO
R.M. 8230185 - R.M. 5156-1952

Sede Bogotá

Carrera 23 No. 124 - 87 Consultorio 206 Torre II
Tels. 520 3636 - 6000 929 - 520 3806 • Cel. 314 392 2455
guillermosegpererez@gmail.com
guillermoperez@serviendoscopias.com

www.serviendoscopias.com

Sede Chía:

Avenida Paseo de los Zipas • Sector Bomberos
Predio El Rubi • Edificio CONEX • Consultorio 206
Tels. 520 3636 - 6000 929 - 520 3806
Cel. 310 556 8091

Scanned with CamScanner

Scanned with CamScanner

Tipo de prueba
Lactulose

Información del paciente
MEGAN KATE BATTAGLIA ID 518672
CLL 9 # 7-08 RIOHACHA Mujer
24/04/1992
+1 (612)787-
Other

	Fecha	PPM
1	11/03/2020 09:00 a. m.	4
2	11/03/2020 09:21 a. m.	6
3	11/03/2020 09:42 a. m.	6
4	11/03/2020 10:13 a. m.	19
5	11/03/2020 10:45 a. m.	54

Profesional de la salud
DR GUILLERMO PEREZ GONZALEZ
GASTROENTEROLOGO

DR. GUILLERMO PEREZ GONZALEZ
INTERNO GASTROENTEROLOGO
C.R.L. 11207766-1 24/04/1992

Dosis de prueba
Dosis: 10GRS LACTULOSA
Sustancia:

Síntomas anteriores a la prueba
Flatulencia: ☐
Retortijones: ☐
Diarrea: ☐
Estreñimiento: ☐
Non GI: ☐
Otro:
Medicación:

Interpretación
TEST DE HIDROGENO EN AIRE ESPIRADO CON
LACTULOSA POSITIVO.



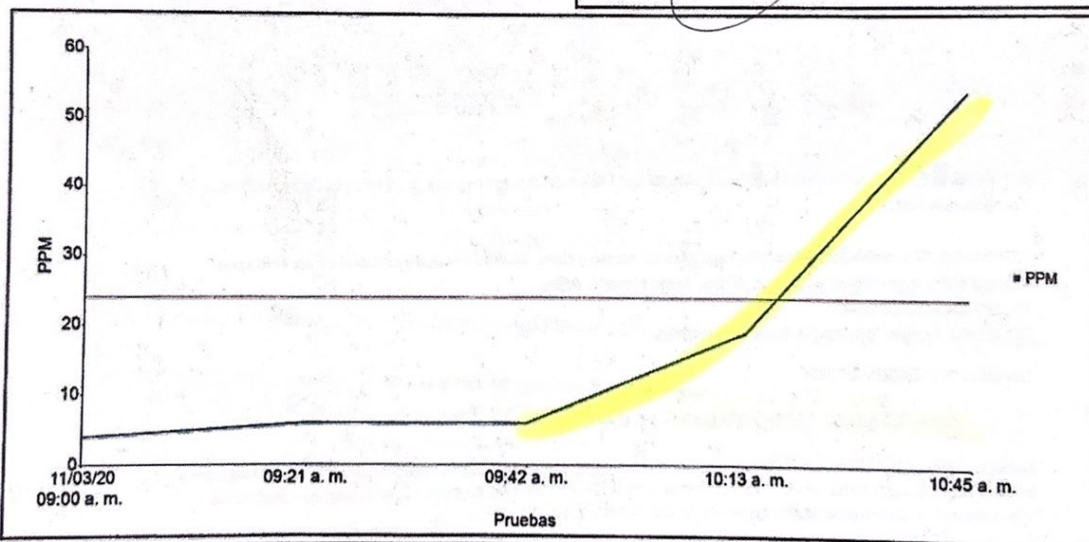

Intervalo	Flatulencia	Calambres	Diarrea	Estreñimiento	Non GI	otros
1	☐	☐	☐	☐	☐	
2	☐	☐	☐	☐	☐	GASES
3	☐	☐	☐	☐	☐	
4	☐	☐	☐	☐	☐	
5	☐	☐	☐	☐	☐	
6	☐	☐	☐	☐	☐	
7	☐	☐	☐	☐	☐	
8	☐	☐	☐	☐	☐	
9	☐	☐	☐	☐	☐	
10	☐	☐	☐	☐	☐	

20 años
de experiencia

INFORME DE ENDOSCOPIA DIGESTIVA ENDOSCOPY REPORT



REPORTE DE ECOGRAFIA ENDOSCOPICA U ULTRASONIDO ENDOSCOPICO BILIOPANCREATICO

FECHA: 13/03/2020
NOMBRE: MEGAN KATE BATTAGLIA
PROFESIÓN: SOCIOLOGA
FECHA DE NACIMIENTO: 24/04/1992
REMITE: PV W
DIAGNÓSTICO: SIBO, I.P.E, DISBIOSIS
SEDACIÓN: SÍ (X) NO () DR. MARIO GARCIA

HORA: 07:32AM NO.111
EDAD: 27 AÑOS
CC O TI: 518672
TEL: 3107625583
CORREO: meg.battaglia@gmail.com



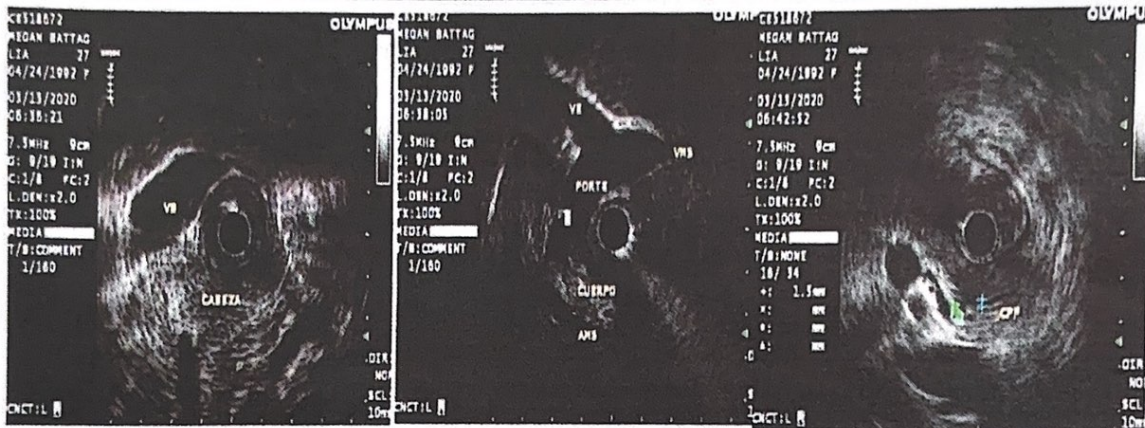

Previo explicación en detalle y firma del consentimiento informado:

Bajo Sedación Intravenosa administrada por anestesióloga . Dra. Eliana Ferro

Hallazgos:

Se introduce manguera de Ecoendoscopio Radial Olympus GF-UE 160 vía endoscópica alta previa lubricación con lidocaína jalea .

Se explora ventana subcardial se visualiza aorta abdominal; crura diafragmática, tronco celiaco de aspecto usual . Se visualiza distalmente confluyente venoso portal , vena esplénica , arteria esplénica se sigue vena esplénica hasta la cola todo el parénquima pancreático desde el cuerpo , istmo y cola son de aspecto y ecogenicidad normales . Al igual que el riñón derecho bazo y glándula suprarrenal izquierda de aspecto y ecogénico normal .

Conducto biliar común 2.7 mm medido en ventana bulbar apical. Conducto pancreático principal a nivel del cuerpo de 1.9 mm . Un mm a nivel de Cola. Ecogenicidad pancreática normal .

Dr. Guillermo Pérez Gonzalez

- MEDICINA INTERNA Universidad Javeriana ●
- GASTROENTEROLOGÍA Universidad del Rosario ●
- ENDOSCOPIA DIGESTIVA Universidad de Cartagena ●
Universitat Oberta de Catalunya ●

DR. GUILLERMO PEREZ GONZALEZ
INTERNISTA GASTROENTEROLOGO
R.M. 525 1195 - RM. 51851982

Sede Bogotá

Carrera 23 No. 124 - 87 Consultorio 206 Torre II
Tels. 520 3636 - 6000 929 - 520 3806 • Cel. 314 392 2455
guillermosegpperez@gmail.com
guillermoperez@serviendoscopias.com

Sede Chía:

Avenida Paseo de los Zipos • Sector Bomberos
Predio El Rubí • Edificio CONEX • Consultorio 206
Tels. 520 3636 - 6000 929 - 520 3806
Cel. 310 556 8091

www.serviendoscopias.com

20 años
de experiencia

INFORME DE ENDOSCOPIA DIGESTIVA

ENDOSCOPY REPORT



FECHA: 13/03/2020
HORA: 07:32AM NO.111
NOMBRE: MEGAN KATE BATTAGLIA
EDAD: 27 AÑOS
PROFESIÓN: SOCIOLOGA
CC O TI: CE 518672
FECHA DE NACIMIENTO: 24/04/1992
TEL: 3107625583
REMITE: PV W
CORREO: meg.battaglia@gmail.com
DIAGNÓSTICO: SIBO, I.P.E, DISBIOSIS
SEDACIÓN: SÍ (X) NO () DR. MARIO GARCIA
PROCEDIMIENTO: VIDEO-COLONOSCOPIA FLEXIBLE



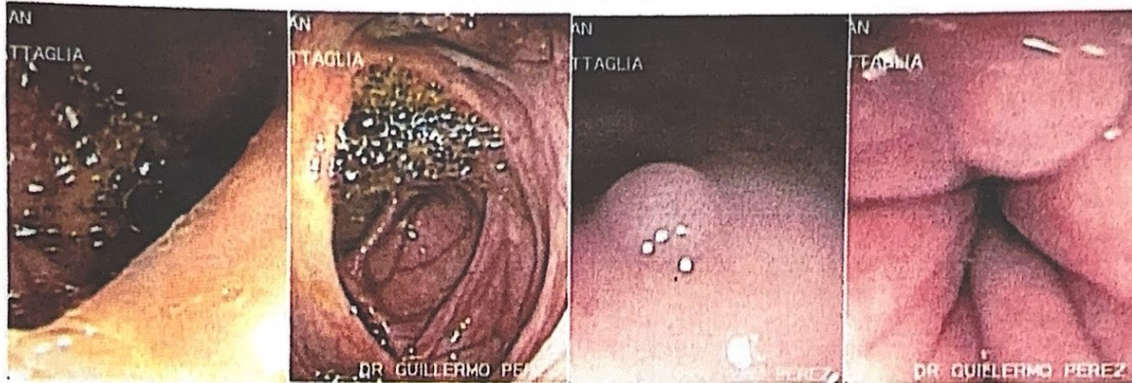

INSPECCION: se observa con algunos pliegues mucocutaneos perianales redundantes. Se reducen manualmente.

TACTO RECTAL: esfínter normo tónico.

ANOSCOPIA: Se observan dos paquetes hemorroidales internos grado I y II.

COLONOSCOPIA TOTAL: Exploro el íleon terminal 30cms Se observa mucosa, luz y calibres de aspecto sano con disminución leve de las microvellosidades. Tomo biopsias de íleon frasco #2. El ciego y la válvula ileocecal Se observa mucosa, luz y calibres de aspecto sano. Tomo biopsias mucosa de colon derecho #3. En recto distal a 4cms del reborde anal hay pólipo séstil Kudo I de 3mm, KUDO II que se reseca con pinza de biopsia. Tomo tres frascos de biopsias 2. íleon terminal por estudio de diarrea. 3. Colon derecho por estudio de diarrea 4. Pólipo de recto

Visualización: buena

Limitaciones: Ninguna

Complicaciones: Ninguna

DIAGNÓSTICO

1. HEMORROIDES INTERNAS GRADO I y II
2. DISCRETA ATROFIA MICROVELLOSIDADES DE ÍLEON ¿? BORDERLINE
3. POLIPO SESIL KUDO I DE RECTO DISTAL RESECADO EN FRIO (POLIPO HIPERPLASICO?)
4. ILEOCOLONOSCOPIA

PREPARACIÓN: Clasificación de Boston Colon derecho 2/3, transverso 3/3 y izquierdo 3/3. BOSTON TOTAL 7/9
normal. Biopsias: Sí (X) No ()

Observación: en caso de dolor abdominal intenso, sangrado digestivo o dificultad respiratoria con o sin dolor torácico consultar por urgencias y luego comunicarse al 203636-5203806. NO COMPLICACIONES. Sugiero seguimiento valoración por

- MEDICINA INTERNA Universidad Javeriana
- GASTROENTEROLOGÍA Universidad del Rosario
- ENDOSCOPIA DIGESTIVA Universidad de Cartagena
- Universidad Oberta de Catalunya

DR. GUILLERMO PEREZ GONZALEZ
INTERNISTA GASTROENTEROLOGO
RM. 52550185 / RM. 919611992

Sede Bogotá

Carrera 23 No. 124 - 87 Consultorio 206 Torre II
Tels. 520 3636 - 6000 929 - 520 3806 • Cel. 314 392 2455
guillermosegperes@gmail.com
guillermoperez@serviendoscopias.com

Sede Chía:

Avenida Paseo de los Zipas • Sector Bomberos
Predio El Rubi • Edificio CONEX • Consultorio 206
Tels. 520 3636 - 6000 929 - 520 3806
Cel. 310 556 8091

www.serviendoscopias.com